

Кейс 8:
Открытый прикус, бипротрузия

Возраст: 16 лет

Врач: Dra. Brine Mercedes de la Rosa

Диагноз:

Открытый прикус, бипротрузия, дистопия зуба 1.5, диастемы, тремы

Лечение: Металлическая лигатурная брекет-система «ADVANCED SERIES» (Roth).

- создано физиологичное вертикальное резцовое перекрытие во фронтальном отделе
- устранено сагиттальное несоответствие по клыкам и молярам
- проведено закрытие трем и диастемы
- нормализовано положение зуба 1.5
- устранены парафункции языка и губ

Срок лечения: 12 месяцев

ДО



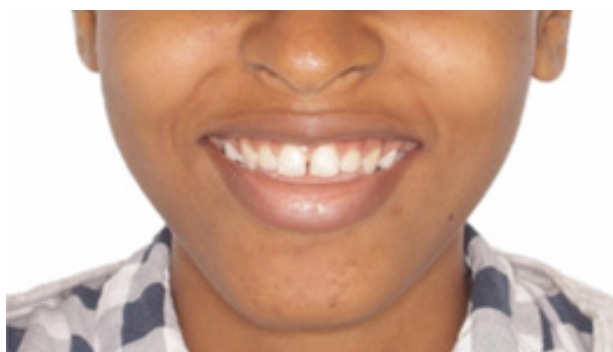

ПОСЛЕ



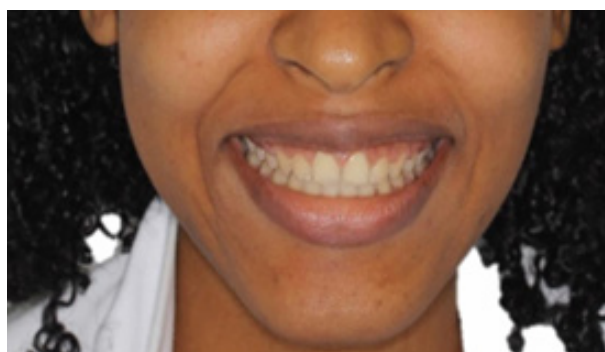

**ИСПОЛЬЗУЕМАЯ
БРЕКЕТ-СИСТЕМА**

«ADVANCED SERIES» (Roth)



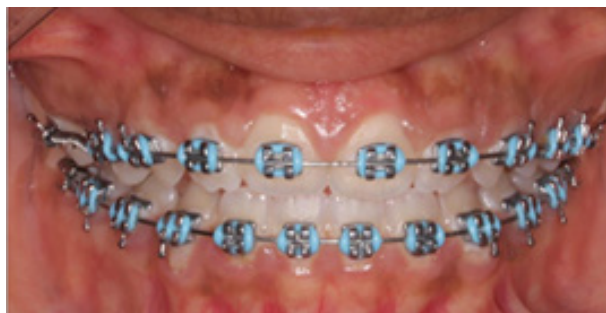

**ИСПОЛЬЗУЕМАЯ
БРЕКЕТ-СИСТЕМА**

«ADVANCED SERIES» (Roth).

ORTHOMETRIC®
Helping the World Smile

ДО



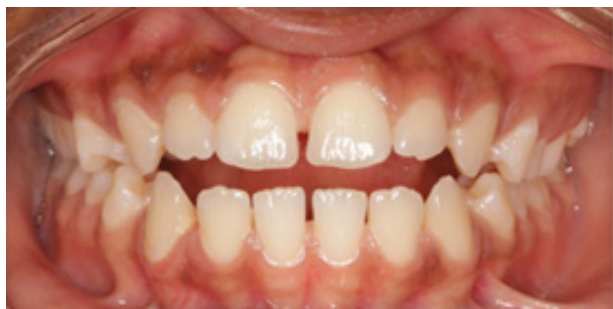

ПОСЛЕ



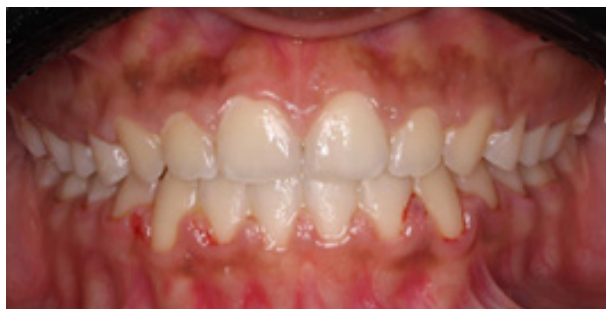

ДО



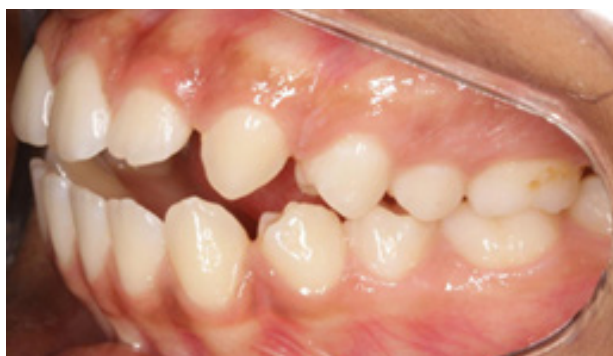

ПОСЛЕ



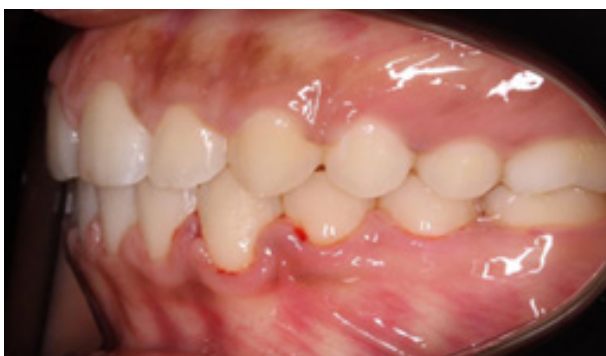

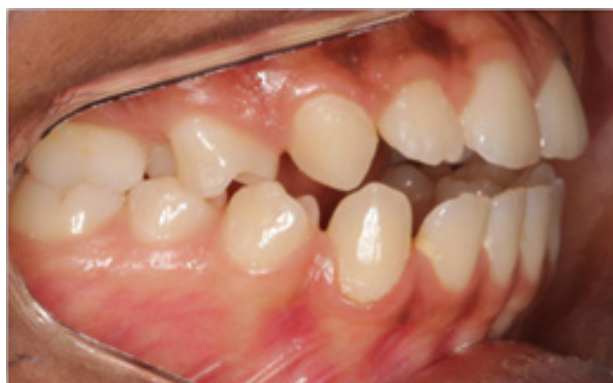

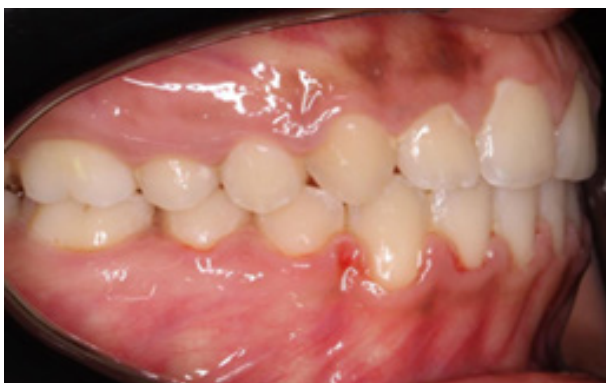

**ИСПОЛЬЗУЕМАЯ
БРЕКЕТ-СИСТЕМА**
«ADVANCED SERIES» (Roth).

ДО



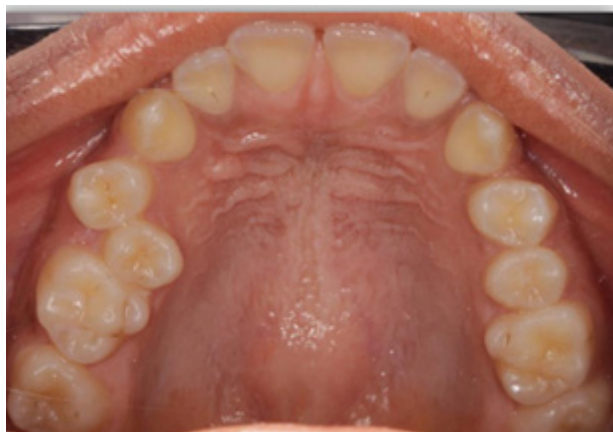

ПОСЛЕ

