



Максим Х.

ОСНОВНЫЕ ЖАЛОБЫ:

Неправильный прикус

ФОТОГРАФИИ ЛИЦА ДО ЛЕЧЕНИЯ



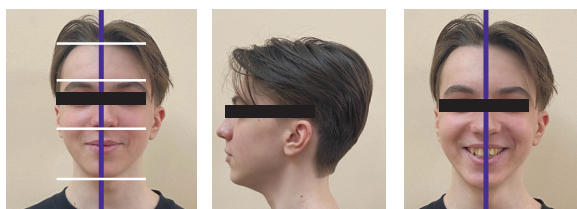

- Лицо симметричное, профиль выпуклый
- Средняя линия ВЧ не совпадает с центром лица
- Положение осанки правильное
- Объем мягких тканей в норме, размер носа гармоничный, губы в покое сомкнуты без напряжения, подбородок гармоничный, дыхание носовое

ЗУБНЫЕ РЯДЫ



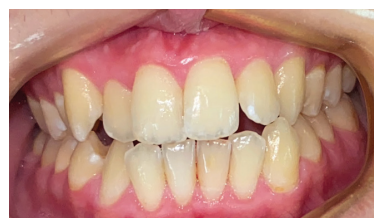

- Открытый прикус
- Смещение центра нижнего зубного ряда влево на 3 мм
- При открывании рта средние линии не совпадают.

ПАРОДОНТОЛОГИЧЕСКИЙ СТАТУС



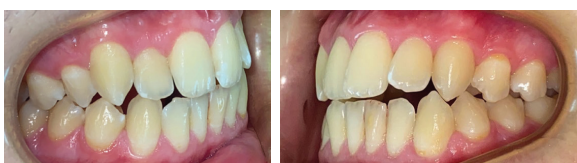

- Фенотип десны средний, десна бледно-розового цвета
- Гигиена удовлетворительная
- Глубина преддверия на ВЧ и НЧ в норме, прикрепление уздечки верхней и нижней губы низкое, прикрепление уздечки языка в норме (крепится к середине языка), щечные тяжи в норме

ВЕРХНИЙ И НИЖНИЙ ЗУБНЫЕ РЯДЫ



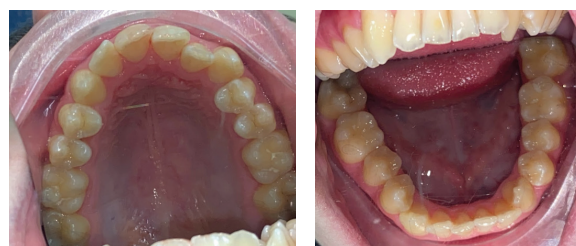

САГИТТАЛЬНЫЕ СООТНОШЕНИЯ

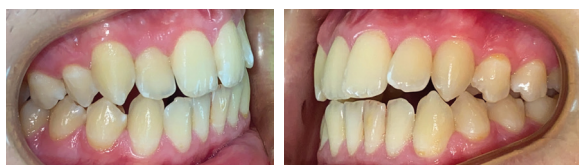

- По клыкам: справа 3 и слева 1 класс.

ДИАГНОЗ:

- Скученность зуба (зубов)
- Поворот зуба (зубов)
- Открытый прикус (передний)
- Макрогнатия (нижней челюсти) и (верхней челюсти)
- Прогнатия (верхней челюсти)
- Ретрогнатия (нижней челюсти)
- Используемые брекеты Orthometric U-Clip

ТРГ, ОПТГ



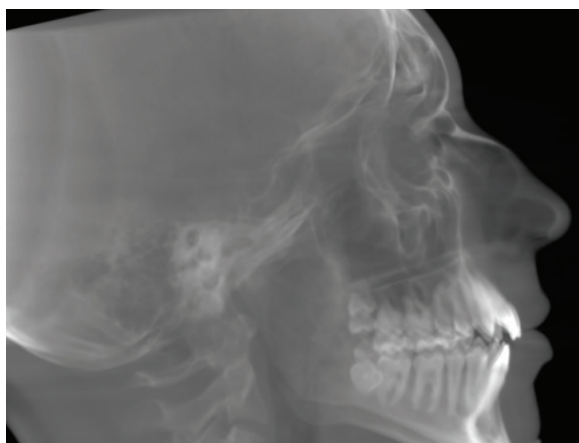

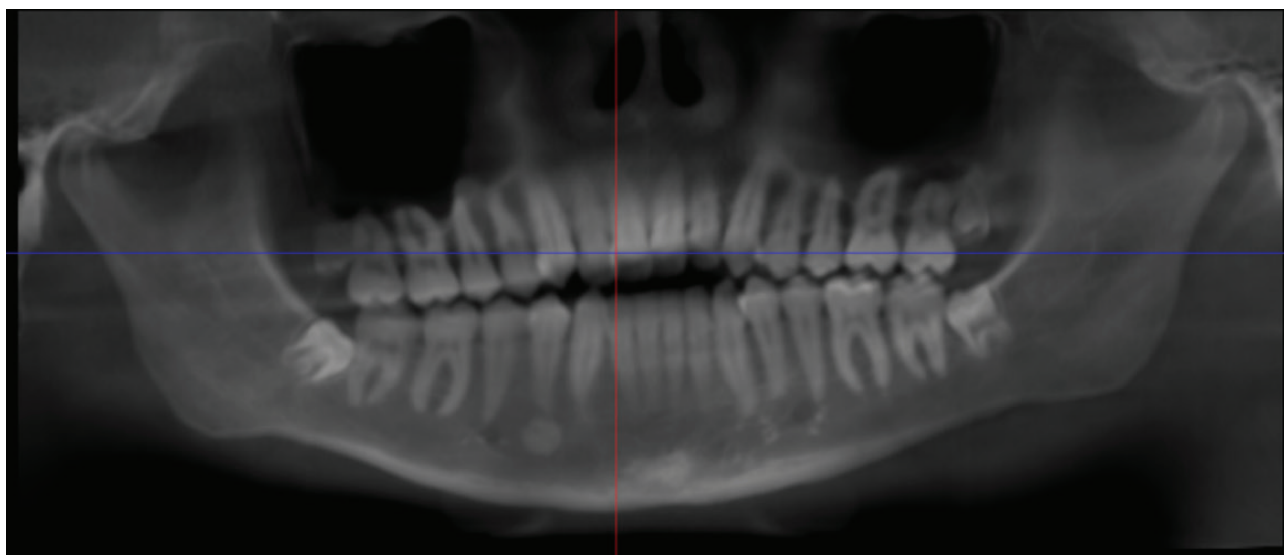

13.03.24

Фиксация низ Вч и нч 0,14 FlexyNiTi
Термоактиваная Orthometric
Вч фиксировали месяц назад
Через 2 месяца активируем

