

Кейс 5: **Лечение мезиальной окклюзии**

Возраст: 26 лет

Врач: Dra. Brine Mercedes de la Rosa

Диагноз:

Мезиальная окклюзия (класс III).

Обратное резцовое перекрытие (перекрестная окклюзия), ретенция зуба 3.3, дистопия зубов: 1.3, 2.3, 4.3.

Деформация и сужение зубных рядов.

Лечение: Металлическая лигатурная брекет-система «Premium Elite» (Roth).

- скорректировано смыкание в боковых отделах до I класса за счет удаления зубов 1.4, 2.4, 3.4, 4.4
- нормализована глубина вертикального перекрытия
- скорректирована перекрёстная окклюзия
- проведена постановка ретенированных и дистопированных зубов в зубные ряды

Срок лечения: 24 месяца

ИСПОЛЬЗУЕМАЯ БРЕКЕТ-СИСТЕМА

«Premium Elite» (Roth)

ДО



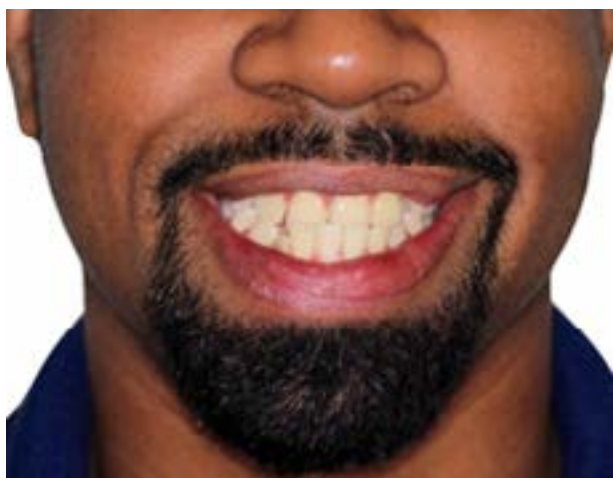

ПОСЛЕ



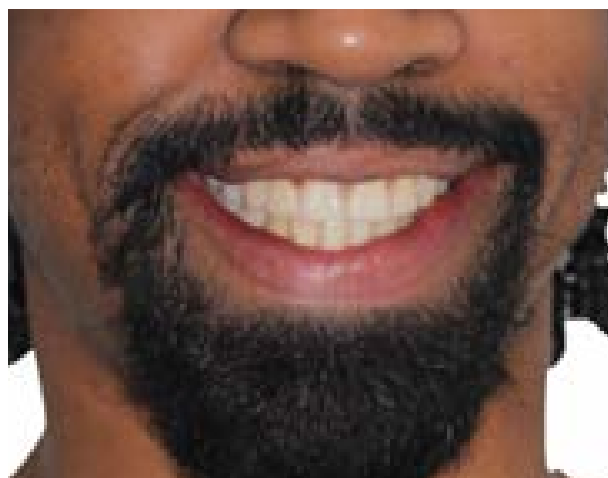

**ИСПОЛЬЗУЕМАЯ
БРЕКЕТ-СИСТЕМА**

«Premium Elite» (Roth)



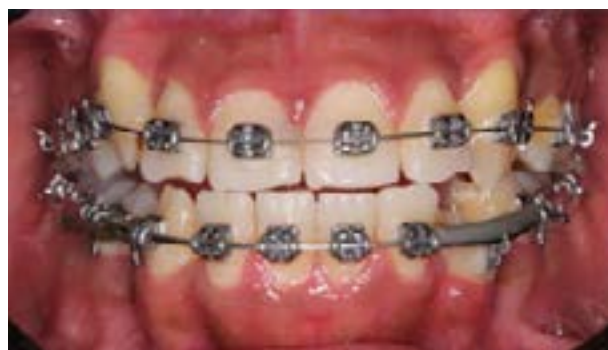

ДО



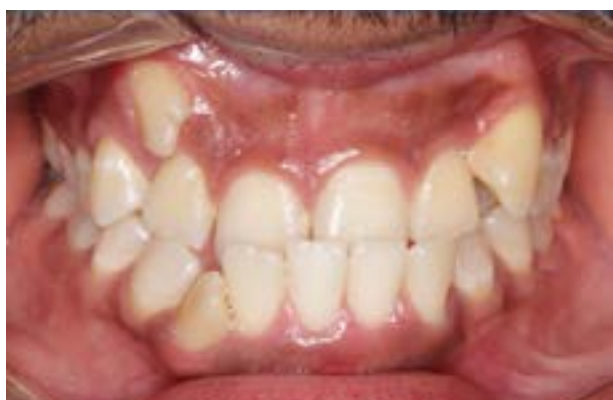

ПОСЛЕ



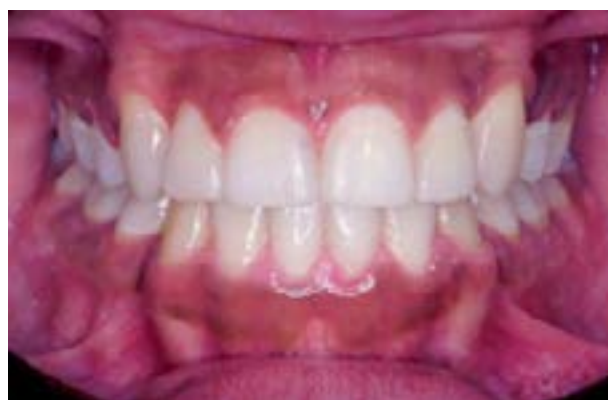

**ИСПОЛЬЗУЕМАЯ
БРЕКЕТ-СИСТЕМА**
«Premium Elite» (Roth)

ORTHOMETRIC®
Helping the World Smile

ДО



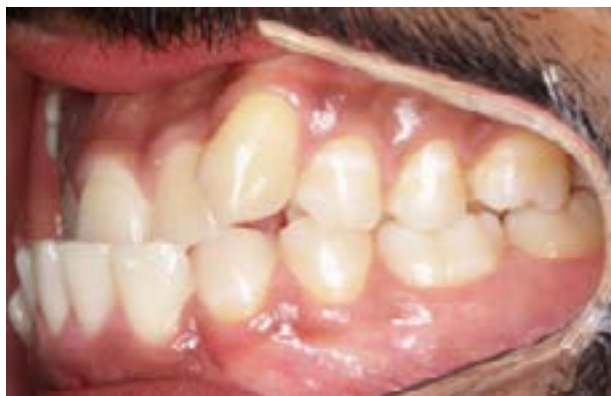

ПОСЛЕ



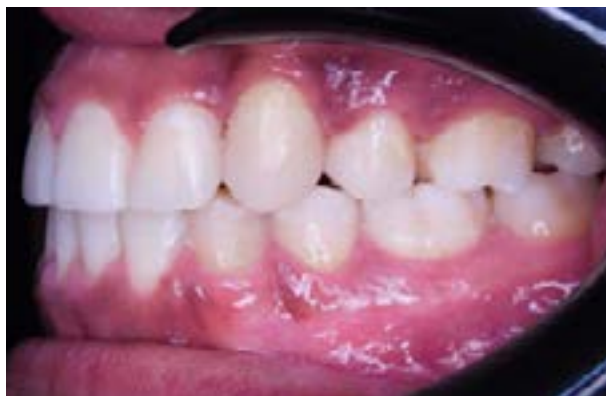

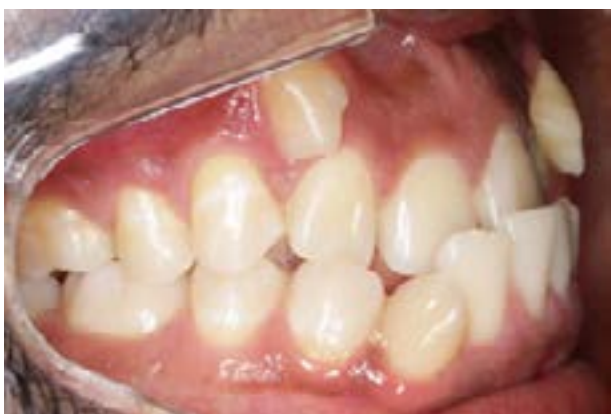

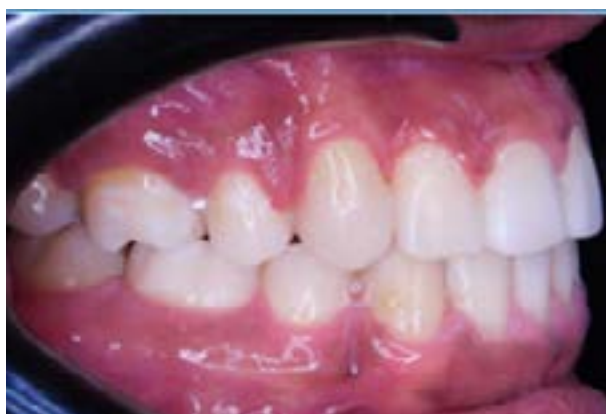

**ИСПОЛЬЗУЕМАЯ
БРЕКЕТ-СИСТЕМА**
«Premium Elite» (Roth)

ДО



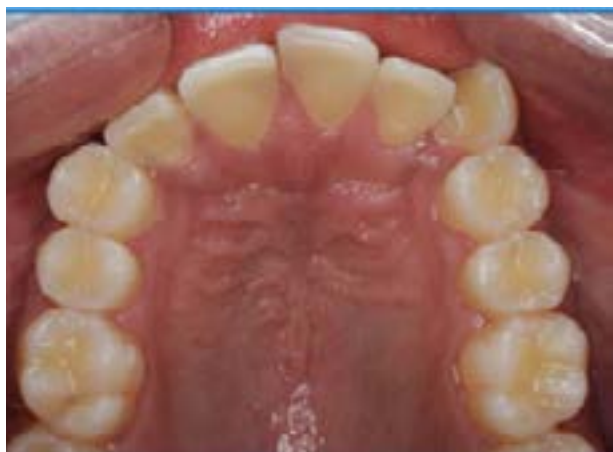

ПОСЛЕ

