

Кейс 4:

Ортодонтическая подготовка к челюстно-лицевой хирургии

Диагноз:

Несоответствие центральных линий верхней и нижней зубных рядов.
Минимальное перекрытие в области фронтальной группы зубов.
Увеличение нижней трети лица с гипердивергенцией челюстей и экстррузией жевательной группы зубов.
Ночное апноэ.

Лечение: Самолигирующая металлическая брекет - система U-CLIP (Roth .022").

- Были установлены минивинты в зоны IZC, нёбные и межкорневые - для интрузии зубного ряда в/ч.
- Удалены зубы 3.4 и 4.4 для ретрузии нижних резцов.
- Проведена ортогнатическая хирургия: протракция нижней челюсти и ментопластика.

Срок лечения: 18 месяцев — 14 посещений

ДО



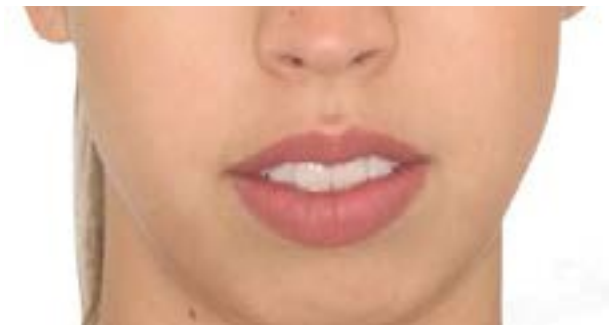

ПОСЛЕ



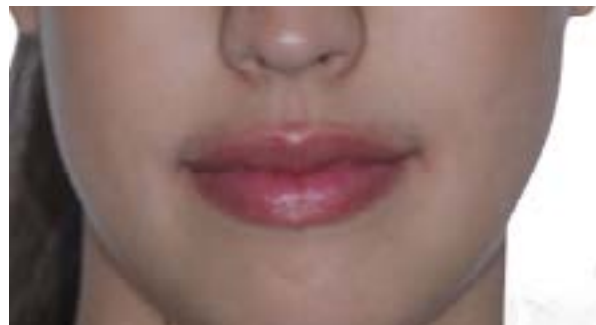

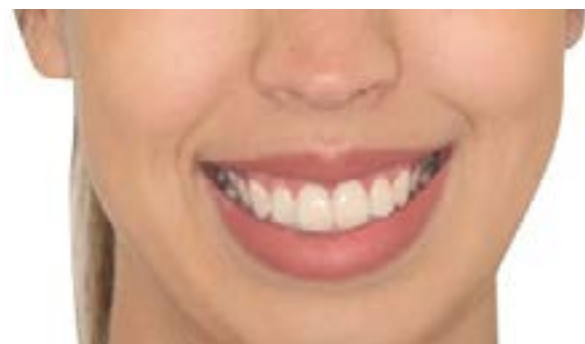

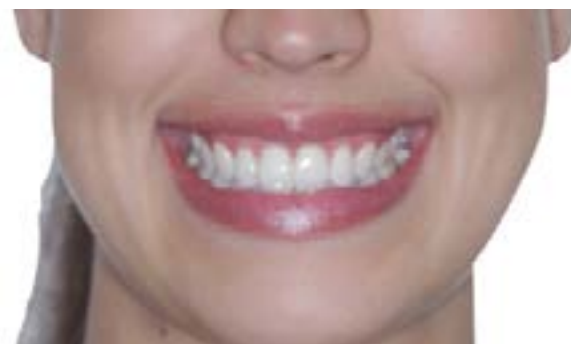

**ИСПОЛЬЗУЕМАЯ
БРЕКЕТ-СИСТЕМА**
U-CLIP (Roth .022")

ORTHOMETRIC®
Helping the World Smile

ДО



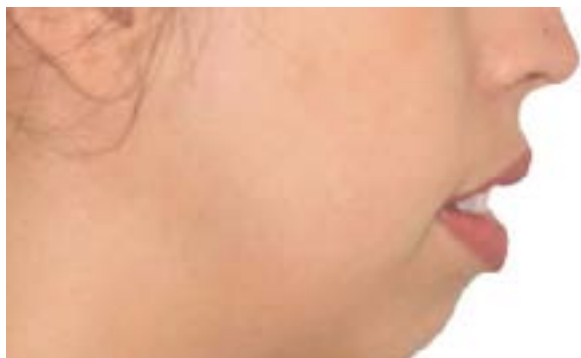

ПОСЛЕ



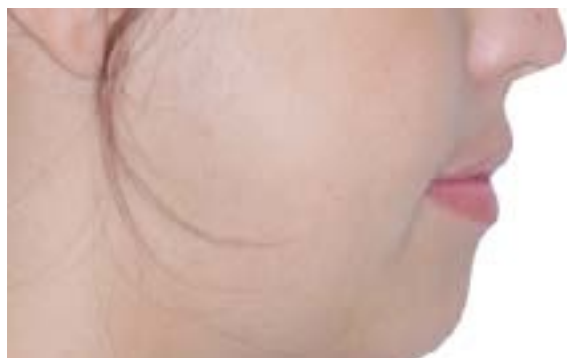

ДО



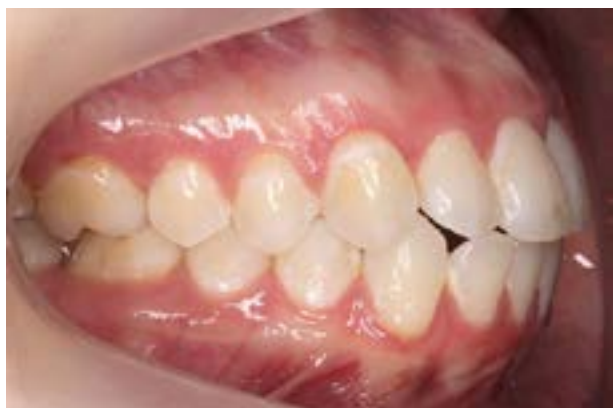

ПОСЛЕ



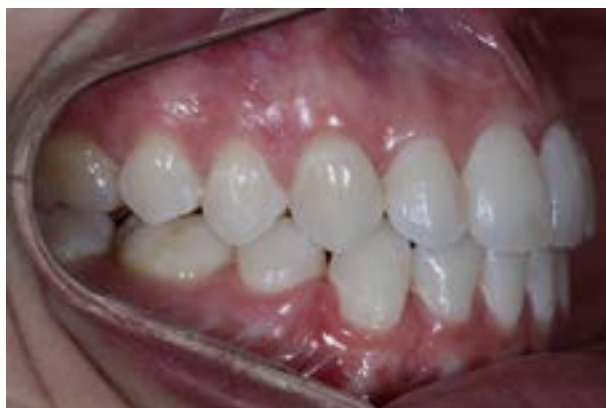

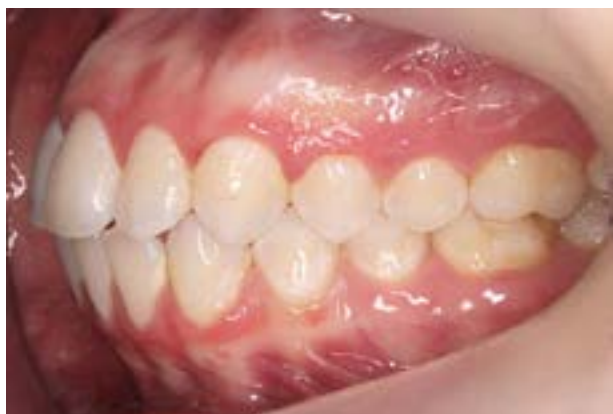

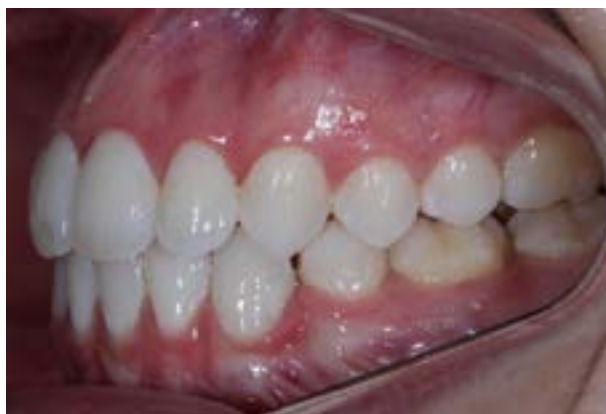

**ИСПОЛЬЗУЕМАЯ
БРЕКЕТ-СИСТЕМА**

U-CLIP (Roth .022")

ORTHOMETRIC®
Helping the World Smile

ДО



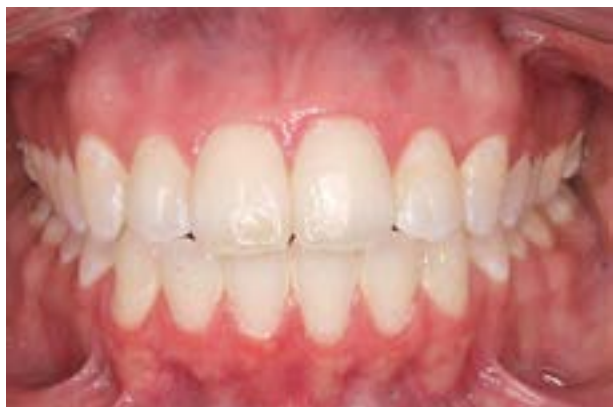

ПОСЛЕ



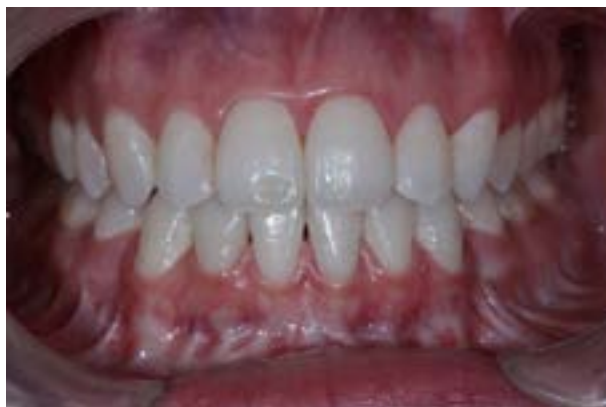

ДО



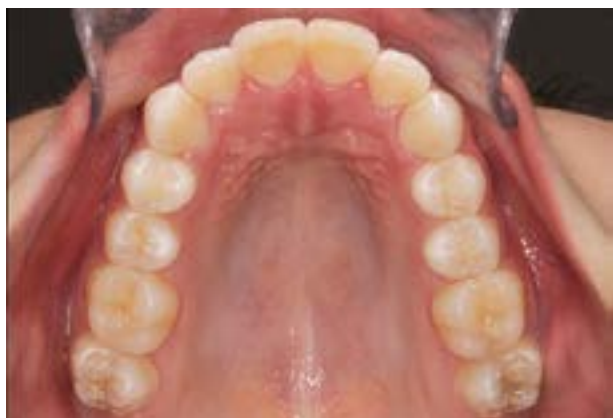

ПОСЛЕ

