

Кейс 7: Глубокий прикус

Возраст: 27 лет

Врач: Dra. Brine Mercedes de la Rosa

Диагноз:

Глубокая резцовая, травмирующая окклюзия, скученность верхнего и нижнего зубных рядов, биретрузия

Лечение: Металлическая лигатурная брекет-система «ADVANCED SERIES» (Roth).

- скорректирован наклон окклюзионной плоскости верхней челюсти
- нормализована глубина вертикального перекрытия
- расширены зубные ряды
- устранена скученность фронтальных зубов нижней челюсти

Срок лечения: 18 месяцев

ДО



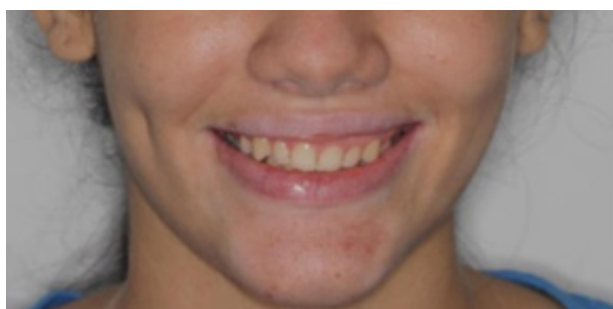

ПОСЛЕ



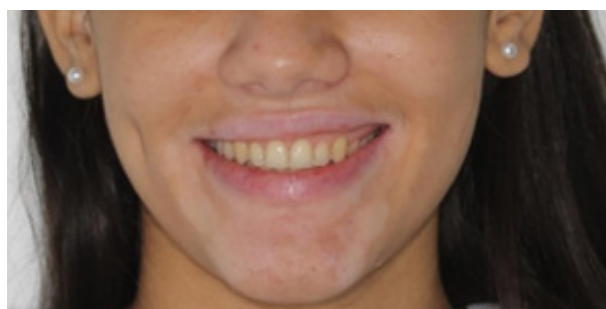

ИСПОЛЬЗУЕМАЯ БРЕКЕТ-СИСТЕМА

«ADVANCED SERIES» (Roth)



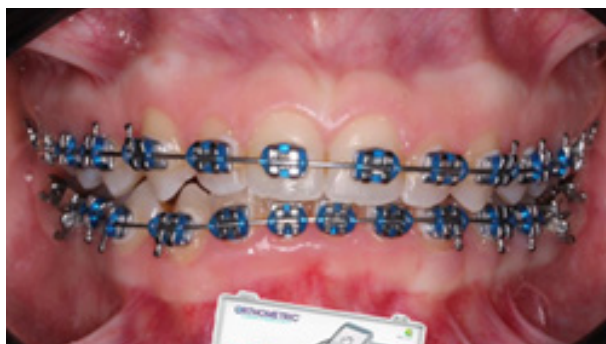

**ИСПОЛЬЗУЕМАЯ
БРЕКЕТ-СИСТЕМА**

«ADVANCED SERIES» (Roth).

ORTHOMETRIC®
Helping the World Smile

ДО



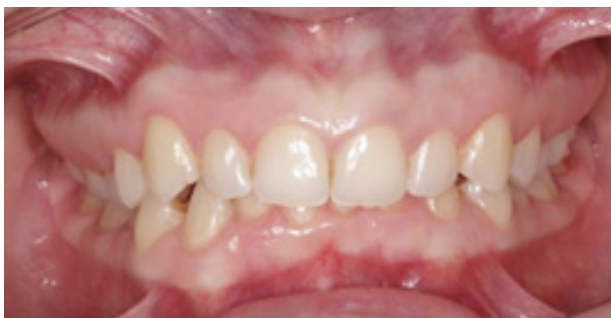

ПОСЛЕ



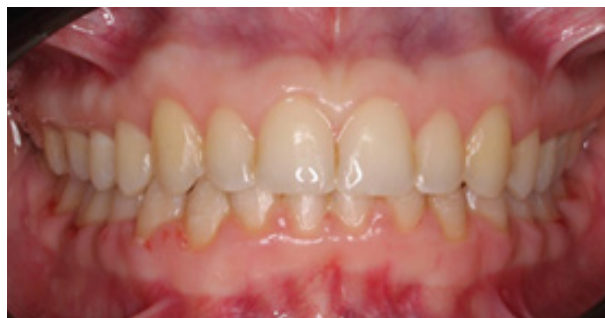

ДО



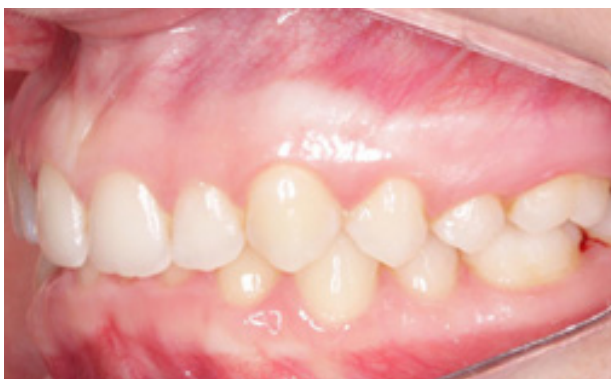

ПОСЛЕ



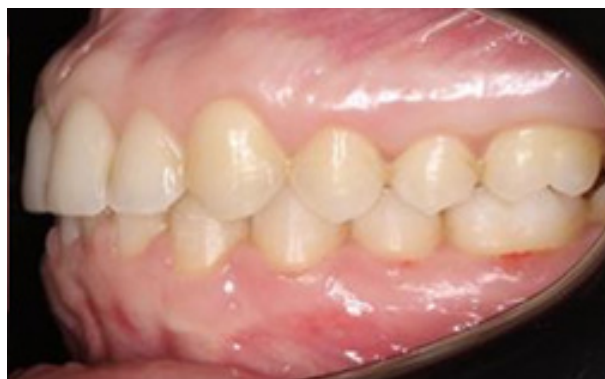

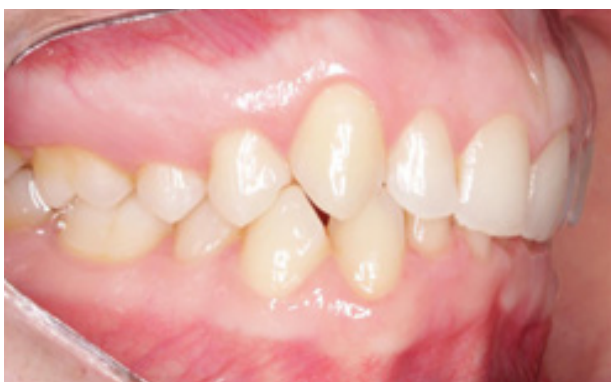

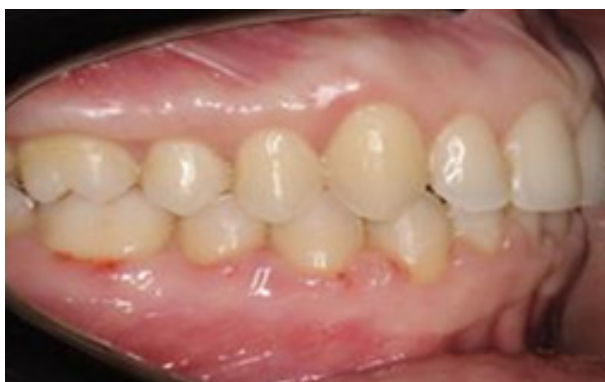

**ИСПОЛЬЗУЕМАЯ
БРЕКЕТ-СИСТЕМА**

«ADVANCED SERIES» (Roth).

ДО



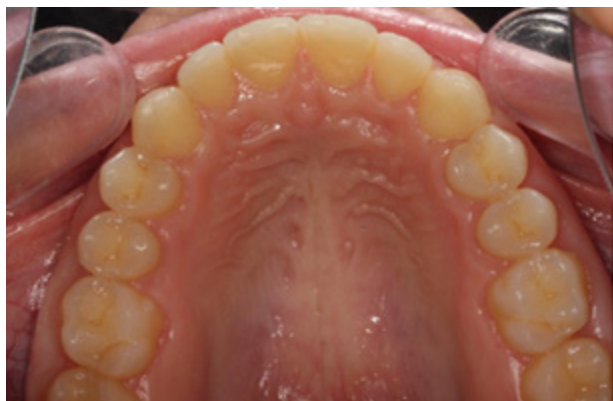

ПОСЛЕ

